



“Me duelen las piernas”

Introducción

- Paciente de 16 años acude al Servicio de Urgencias por lesiones en ambas extremidades.
- No otros antecedentes de interés
- IQ: apendicectomía

Exploración física

- TA 90/70, FC: 58 lpm, T° 36,7°C
- AC: rítmica sin soplo AP: MVC, sin ruidos sobreañadidos
- Abdomen; blando, depresile, no doloroso a la palpación, no masas o megalias, RHA +
- EEII: lesiones nodulares cutáneas eritematosas levemente tumefacta y sobreelevada. Caliente, de unos 1-1,5 cm. No supuración. No signos de necrosis. Dolorosa a la palpación.
- Piel: no lesiones a otro nivel

Tratamiento

- Ibuprofeno 600 mg cada 8 horas
- Revisión en 5 días en Reumatología
- Recomendamos dejar de tomar ACO



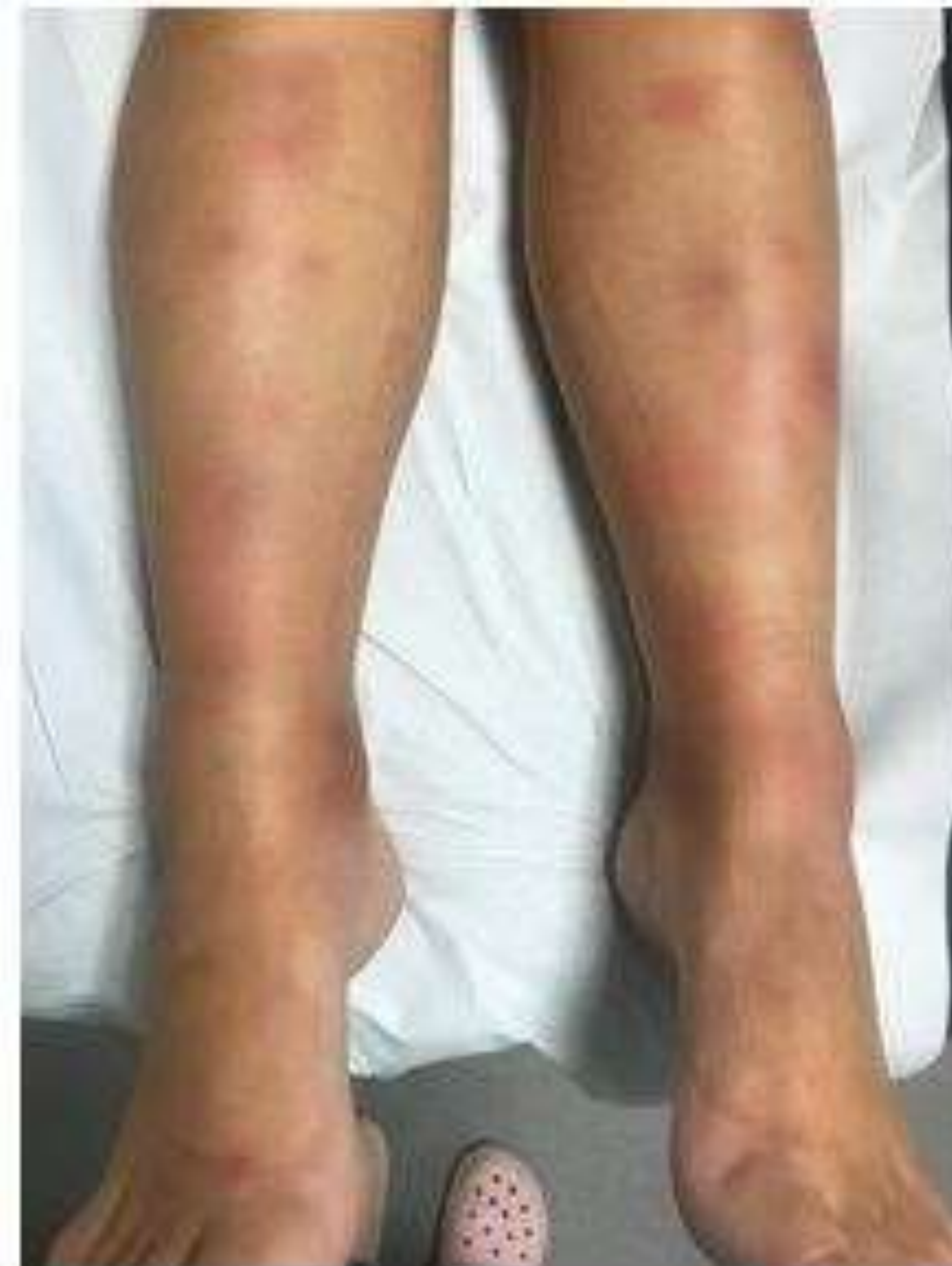

Anamnesis

- Desde hace 2-3 días lesiones en ambas extremidades inferiores, sobre todo a nivel de la región pretibial, que han ido aumentando a lo largo de los días.
- Asocia sensación distérmica y malestar general.
- No clínica infecciosa a ningún nivel
- Hace mes y medio comenzó a tomar anticonceptivos orales

Pruebas complementarias

- Analítica: hemograma, bioquímica con perfil hepático, VSG y PCR, **NORMAL**
- Radiografía de tórax: sin hallazgos patológicos
- Realizamos IC a Reumatología, añaden Serología, FR y ANA (NEGATIVOS).

Conclusiones

- Se trata de un paciente de 16 años, sin AP de interés, a quien, tras comenzar con ACO, le aparecen unas lesiones nodulares en región pretibial.
- Caso compatible con Eritema Nodoso por toma de ACO.